



B Ghaye – E Coche

H, 24 ans

Antécédents d'épisodes de tachycardie génétique traitée par
mise en place d'un défibrillateur en 2010

Changement des sondes en Juillet 2013

Septembre 2013: dyspnée et douleur thoracique G

CT pour suspicion d'... embolie pulmonaire

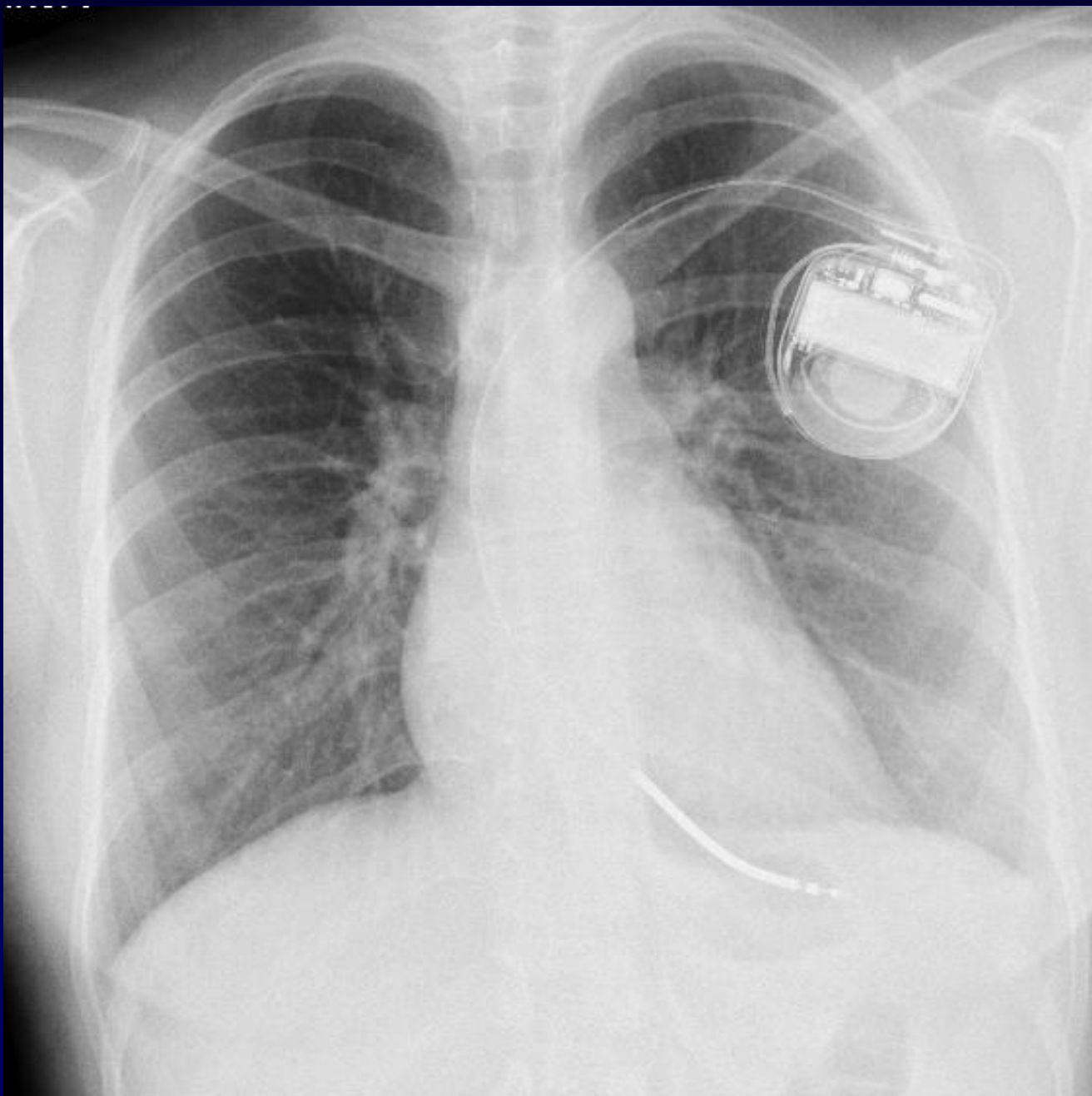

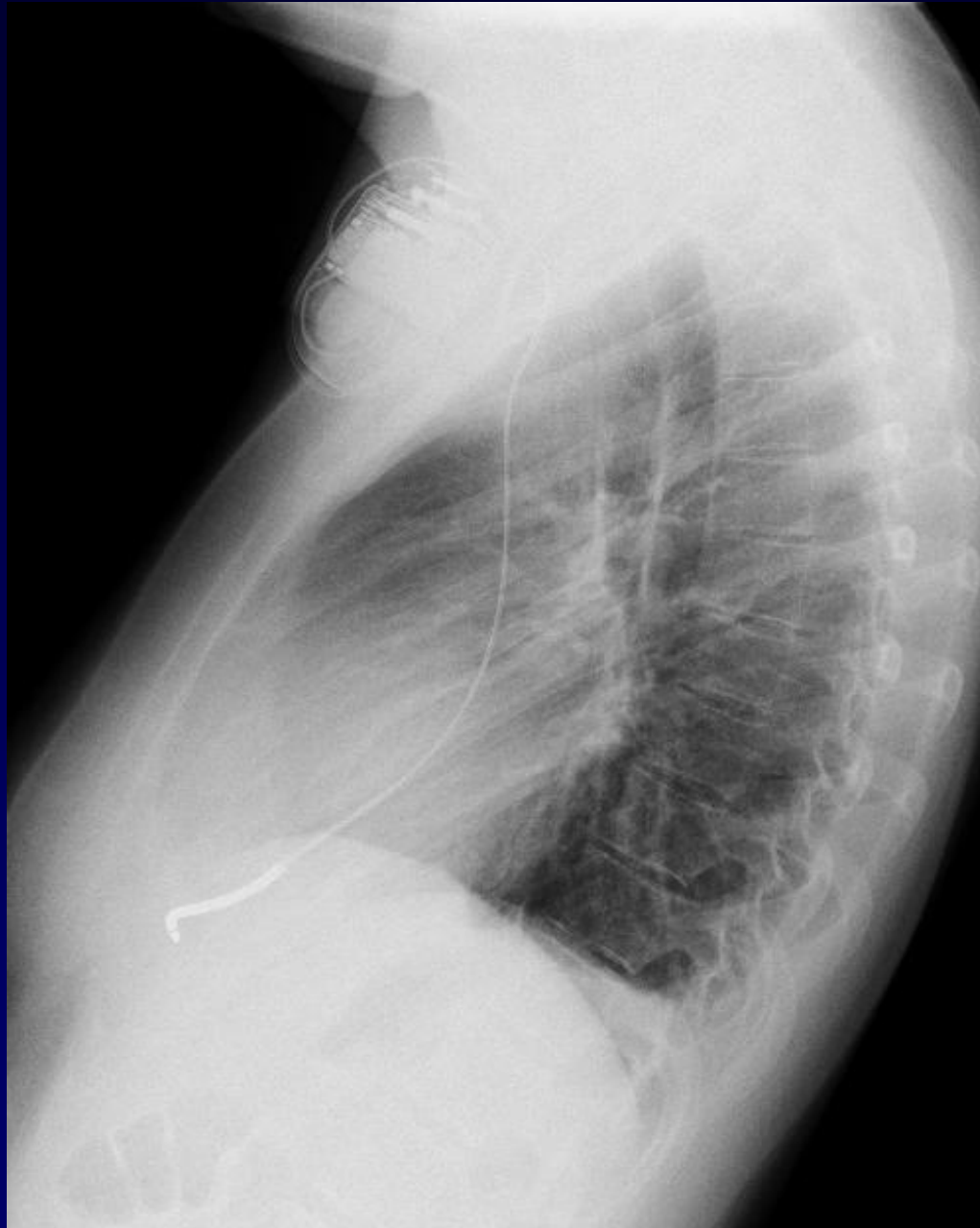

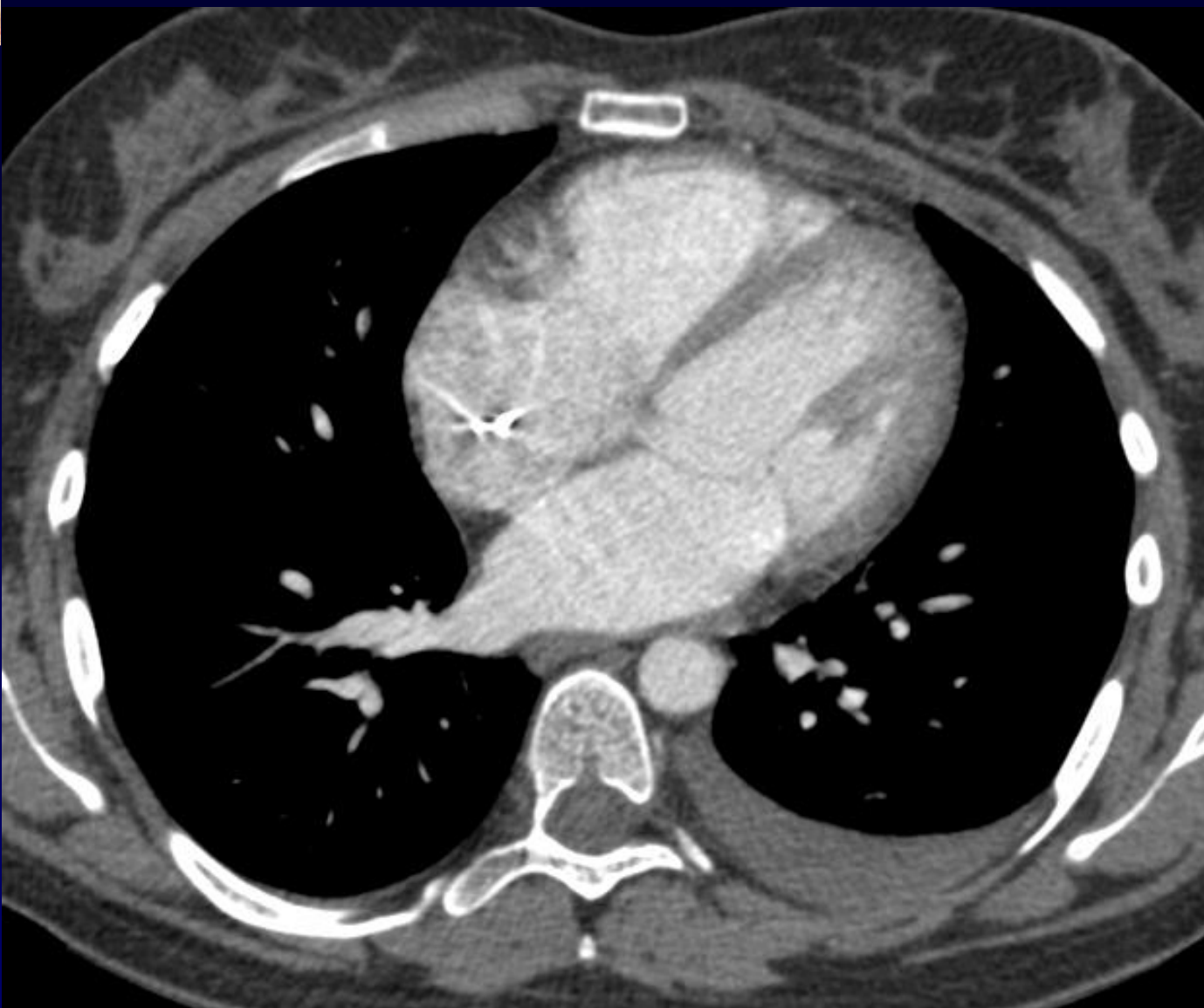

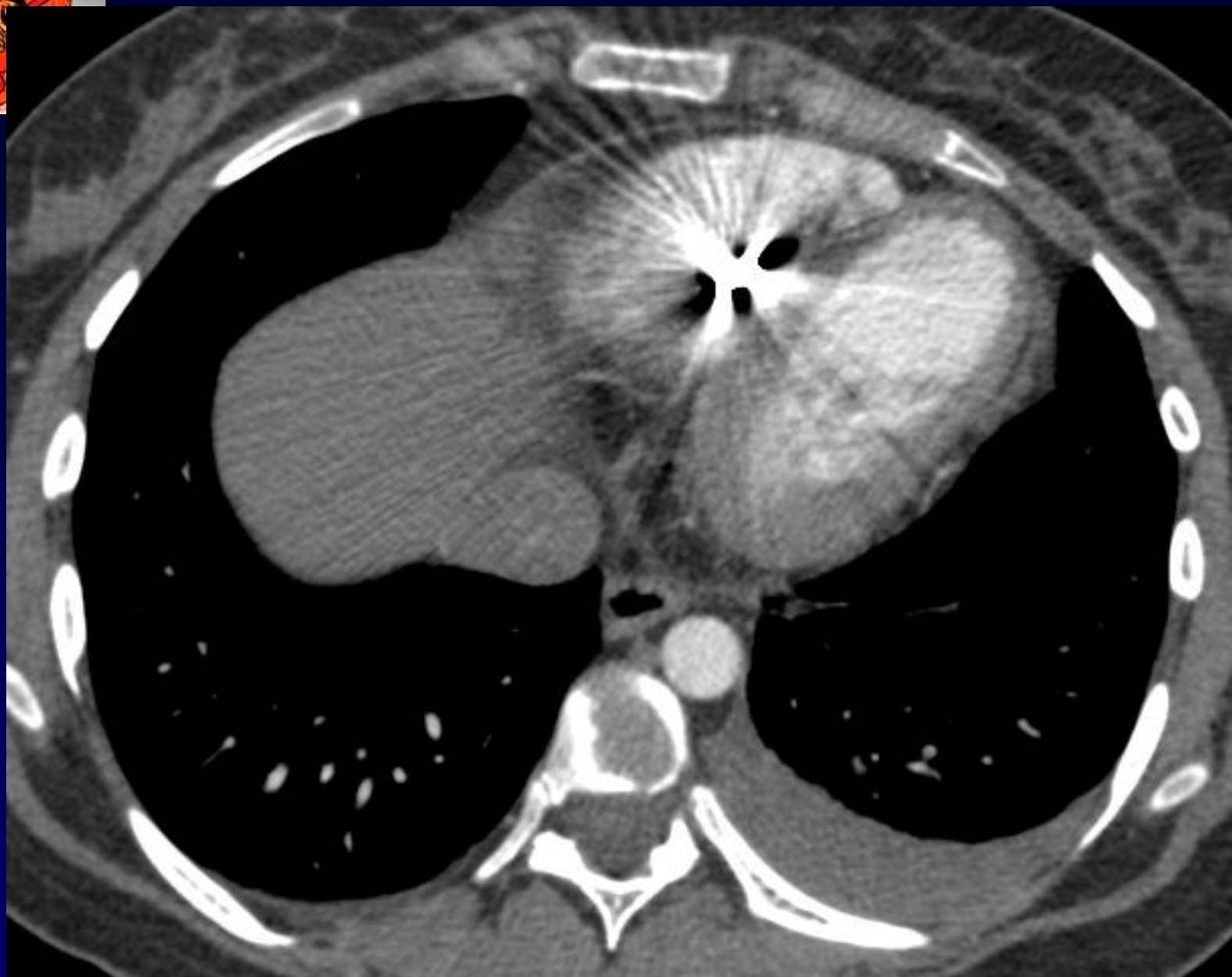

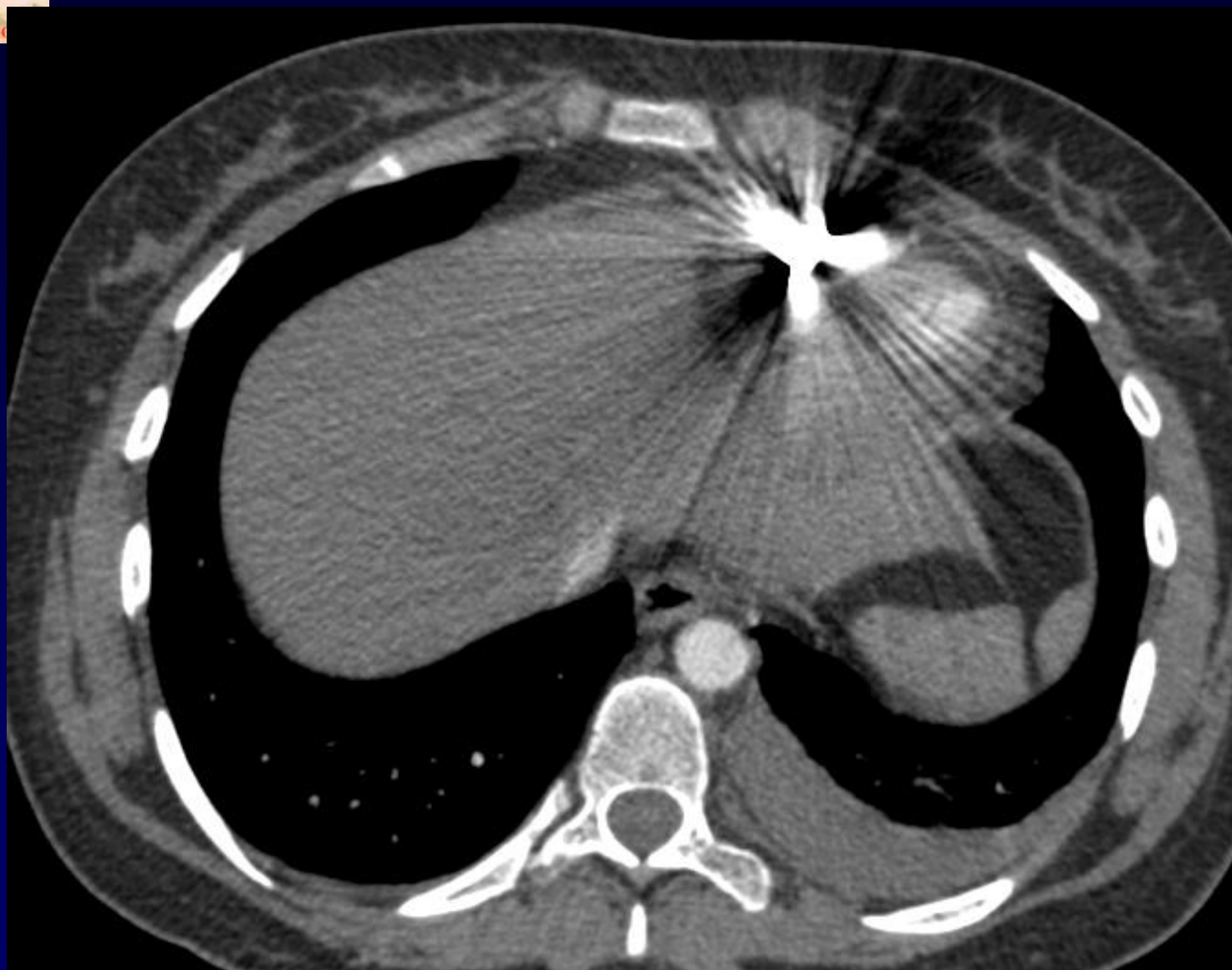

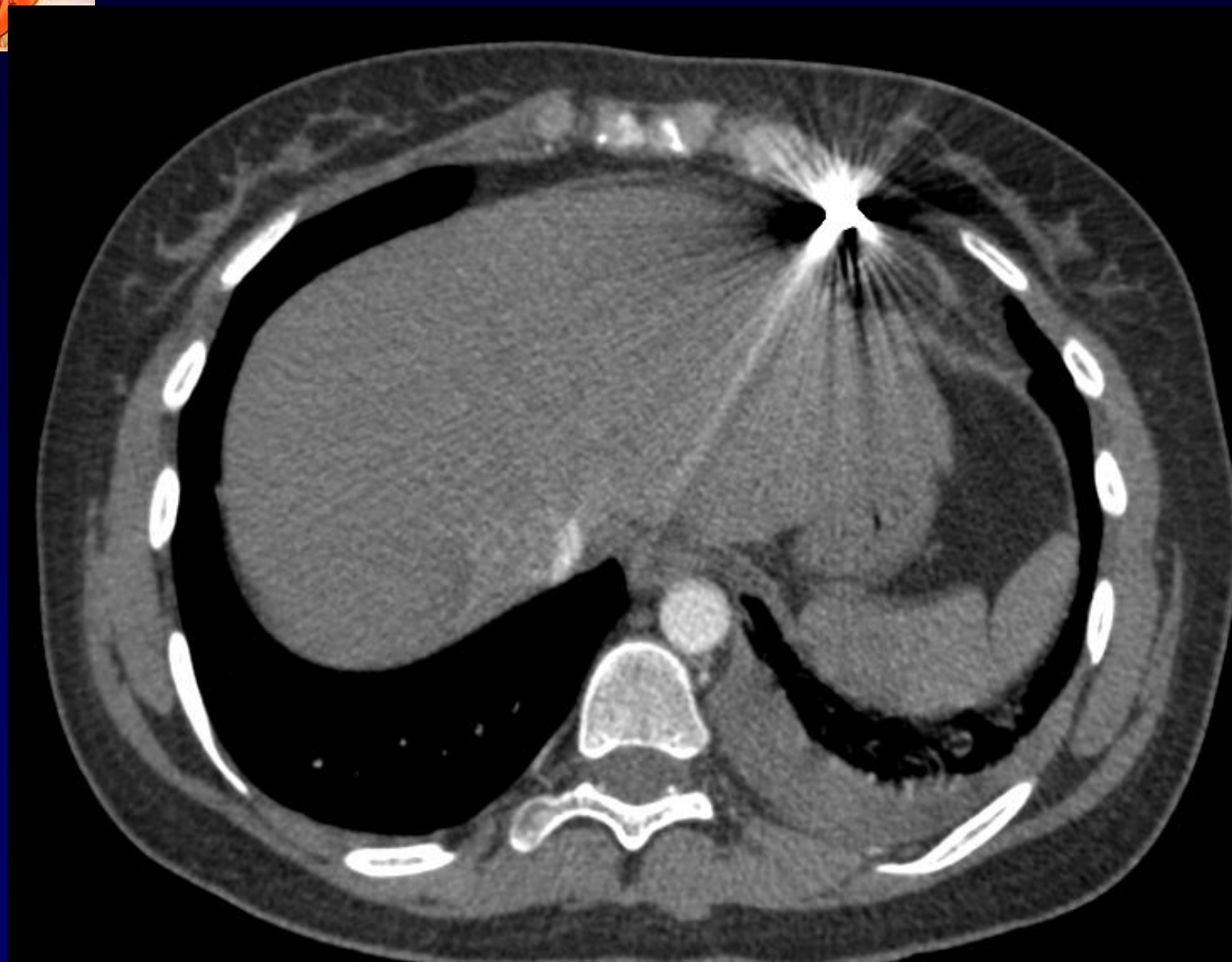

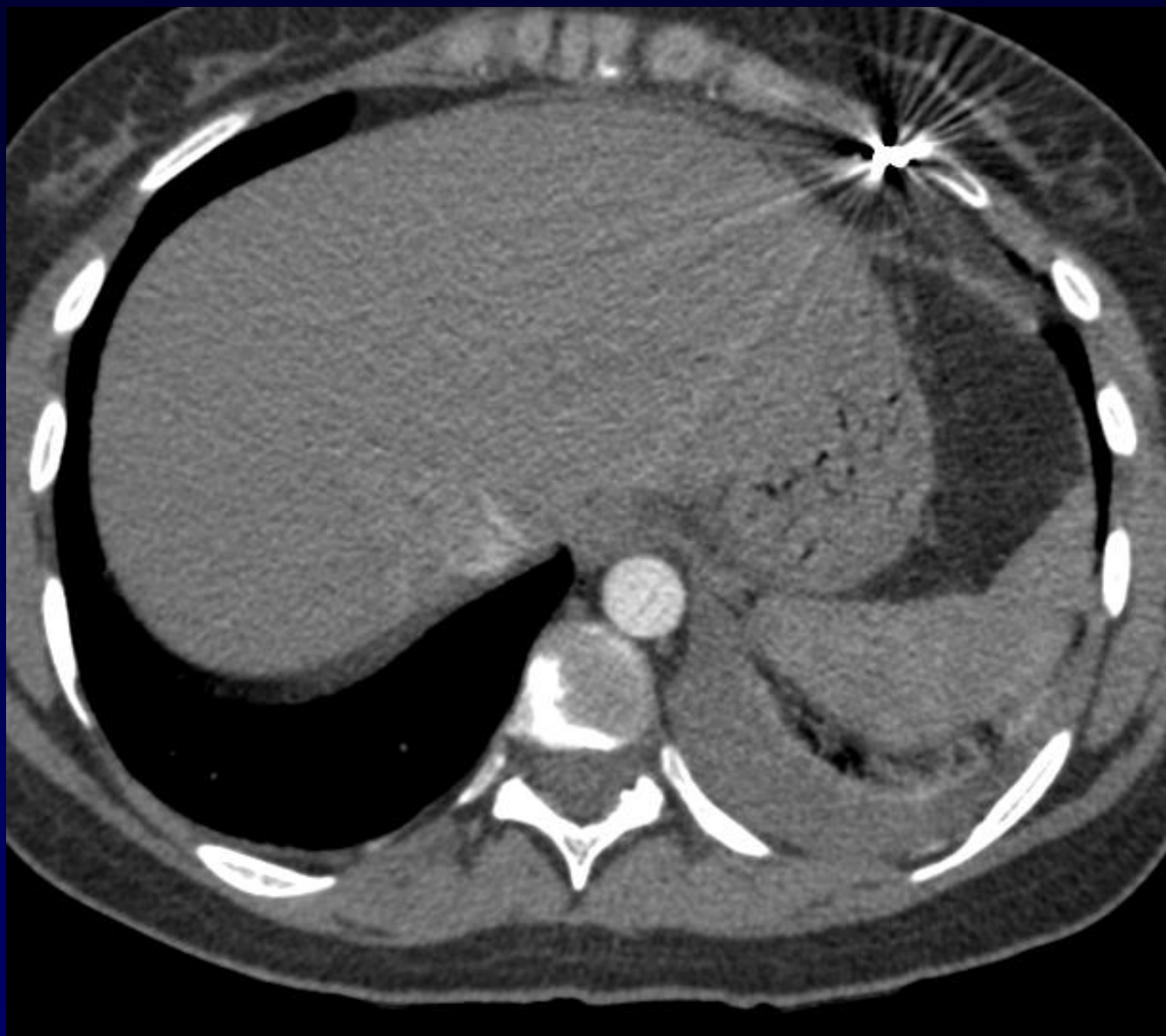

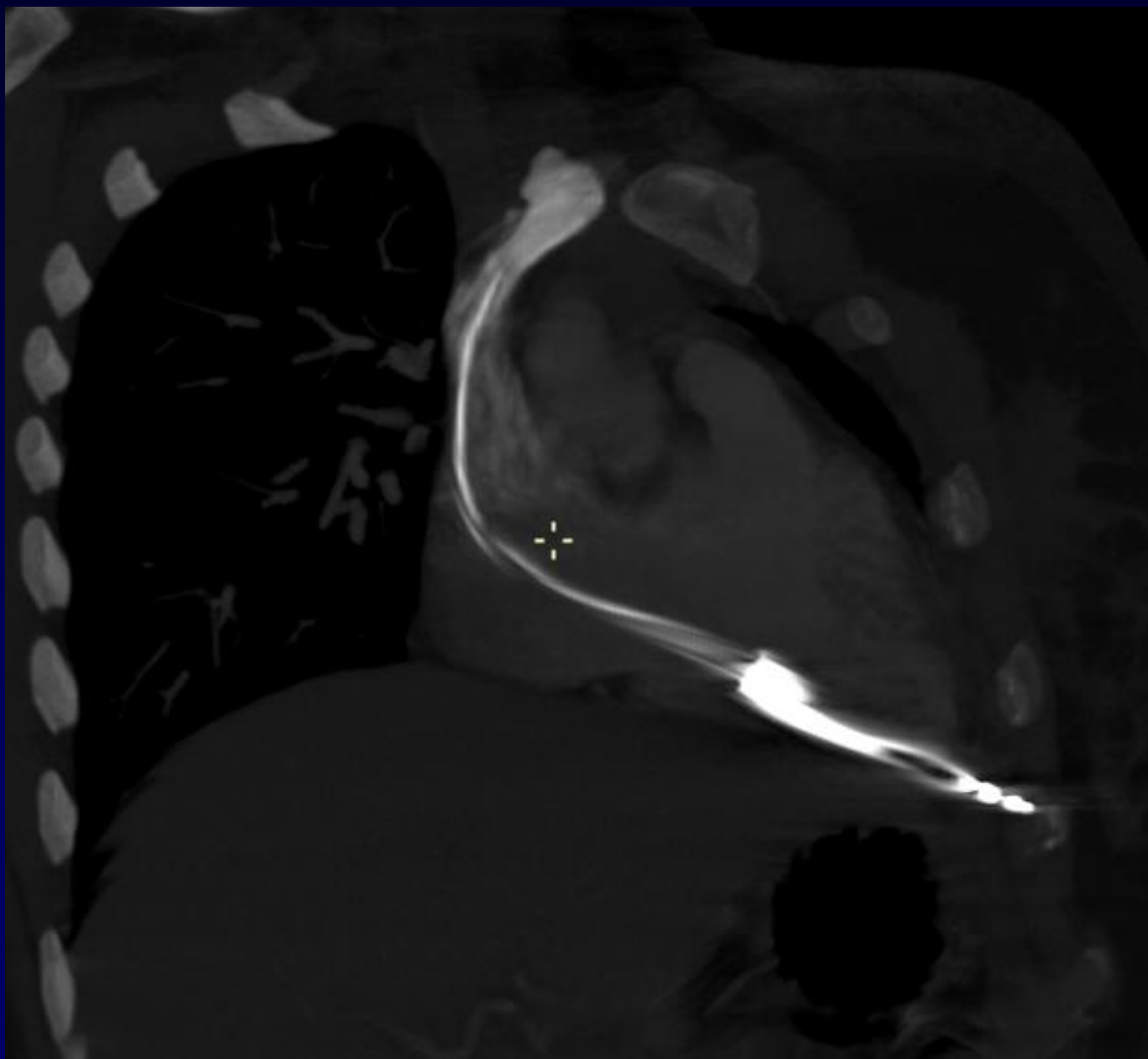

Diagnostic

**Perforation cardiaque et péricardique par
sonde de pacemaker
2 cm au-delà de la paroi du VD**



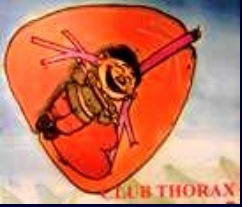

Evolution-Discussion-Point fort

- Toujours apprécier la position des cathéters intravasculaires ou des stimulateurs cardiaques
- La malposition est fréquemment non ou peu symptomatique
- Difficulté en imagerie de projection, surtout quand une seule incidence
- Imagerie en coupes au moindre doute